LA RODILLA

(articulación)

@SUSTANCIAP



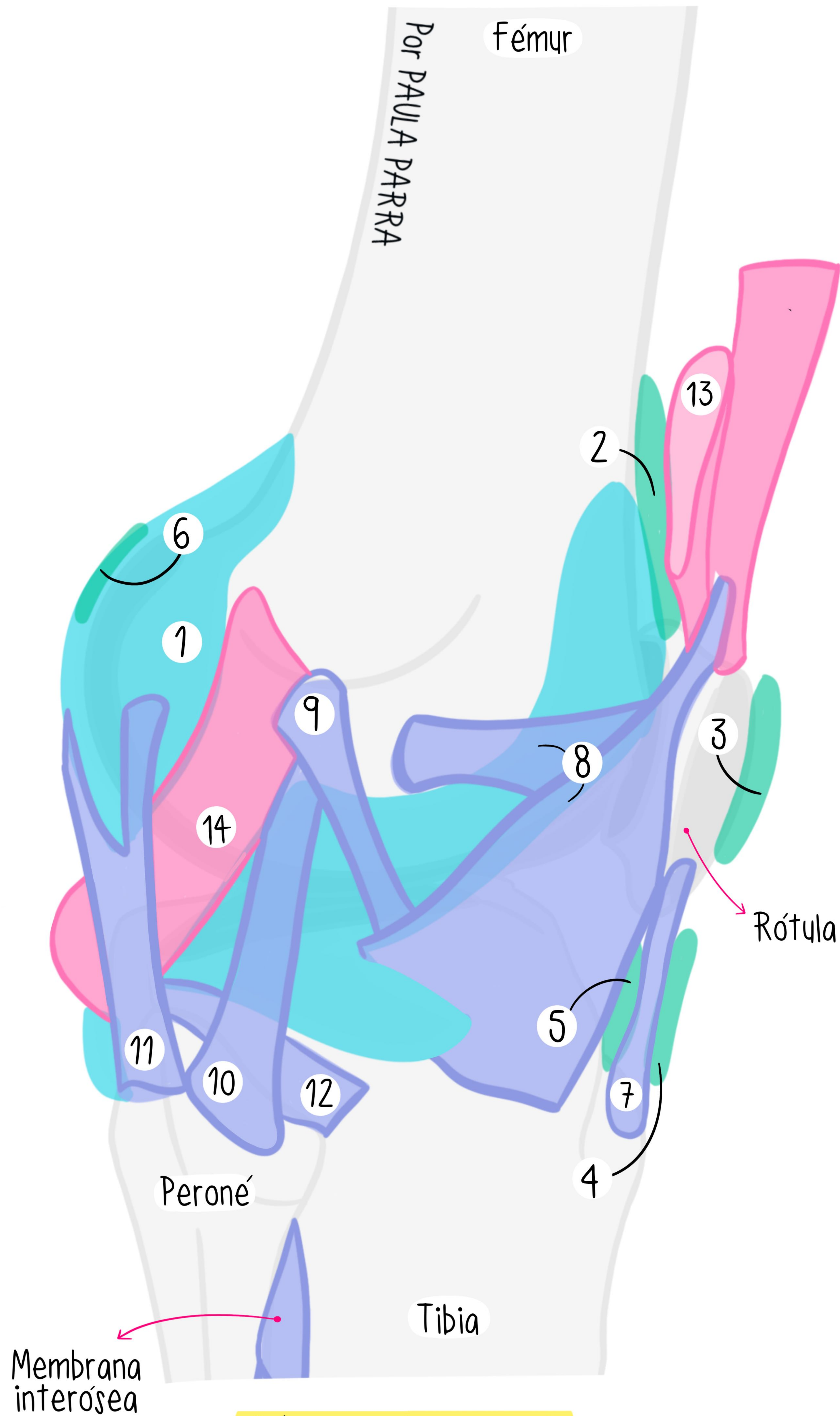

Vista lateral

1. Cápsula articular de la rodilla
2. Bolsa subcrural
3. Bolsa prerrotuliana subcutánea
4. Bolsa infrarrotuliana subcutánea
5. Bolsa infrarrotuliana subtendinosa profunda
6. Bolsa subtendinosa lateral de los gemelos
7. Ligamento rotuliano
8. Retináculo rotuliano lateral
9. Ligamento anterolateral
10. Ligamento colateral lateral
11. Ligamento poplíteo arqueado
12. Ligamento tibioperoneo proximal
13. Tendón del músculo vasto lateral
14. Tendón del músculo poplíteo

LA RODILLA

(articulación)

@SUSTANCIAP





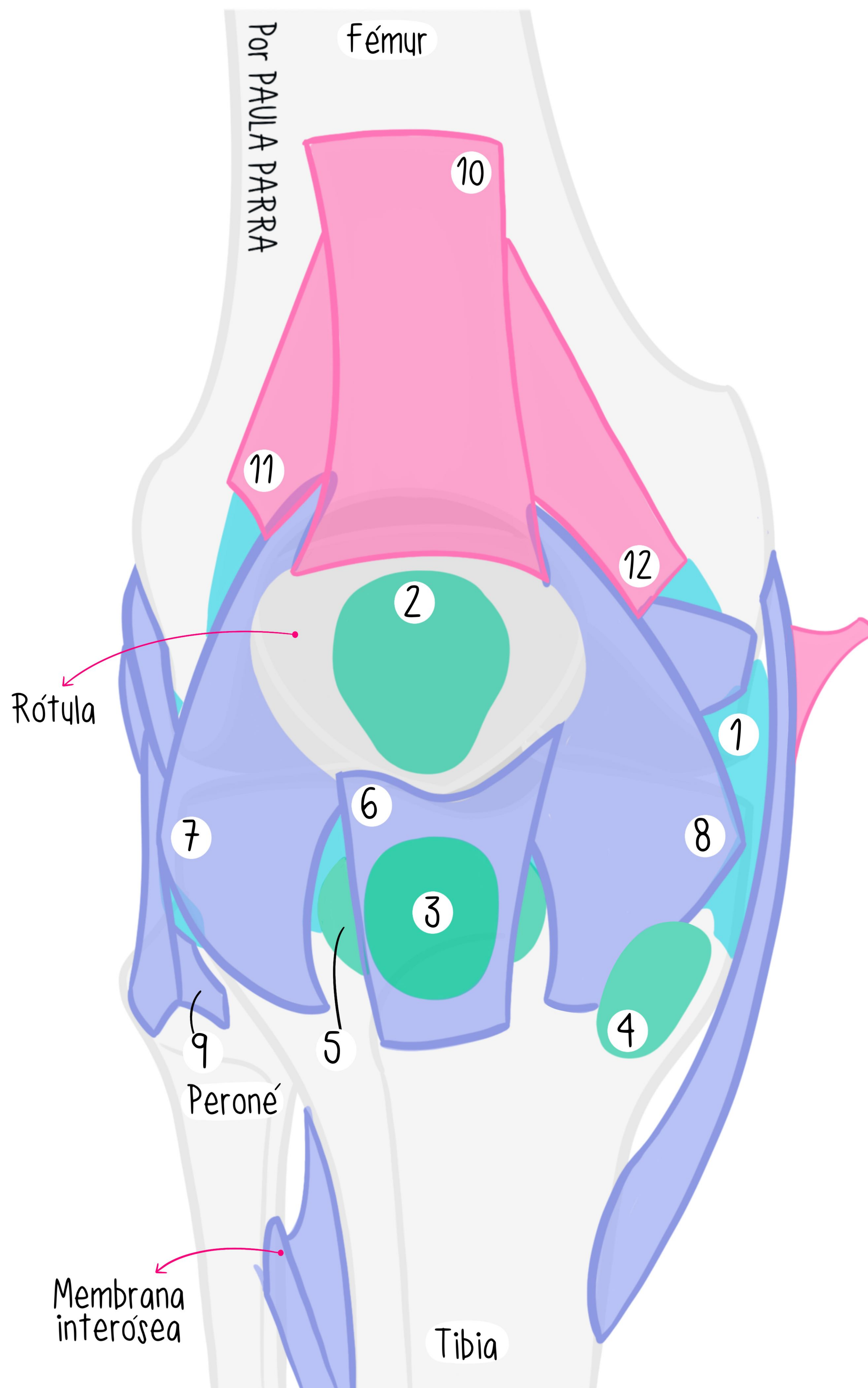

Vista anterior

1. Cápsula articular de la rodilla
2. Bolsa prerrotuliana subcutánea
3. Bolsa infrarrotuliana subcutánea
4. Bolsa anserina
5. Bolsa infrarrotuliana subtendinosa profunda
6. Ligamento rotuliano
7. Retináculo rotuliano lateral
8. Retináculo rotuliano medio
9. Ligamento tibioperoneo proximal
10. Tendón del músculo recto
11. Tendón del músculo vasto lateral
12. Tendón del músculo vasto medial

LA RODILLA

(articulación)

@SUSTANCIAP





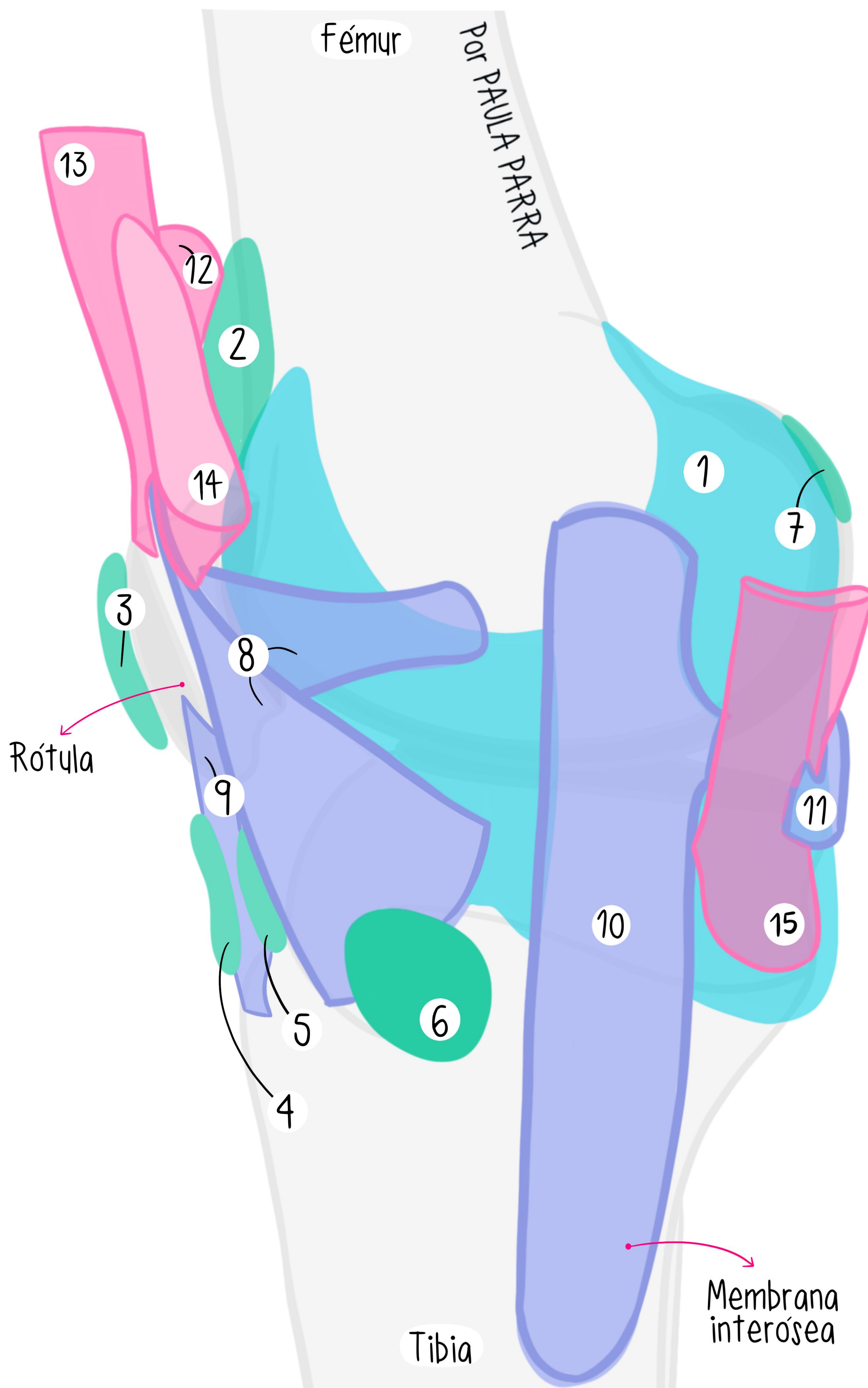

Vista medial

1. Cápsula articular de la rodilla
2. Bolsa subcrural
3. Bolsa prerrotuliana subcutánea
4. Bolsa infrarrotuliana subcutánea
5. Bolsa infrarrotuliana subtendinosa profunda
6. Bolsa anserina
7. Bolsa subtendinosa medial de los gemelos
8. Retináculo rotuliano medial
9. Ligamento rotuliano
10. Ligamento colateral tibial
11. Ligamento poplíteo oblicuo
12. Tendón del músculo vasto lateral
13. Tendón del músculo recto
14. Tendón del músculo vasto medial
15. Tendón del músculo semimembranoso

LA RODILLA

(articulación)

@SUSTANCIAP





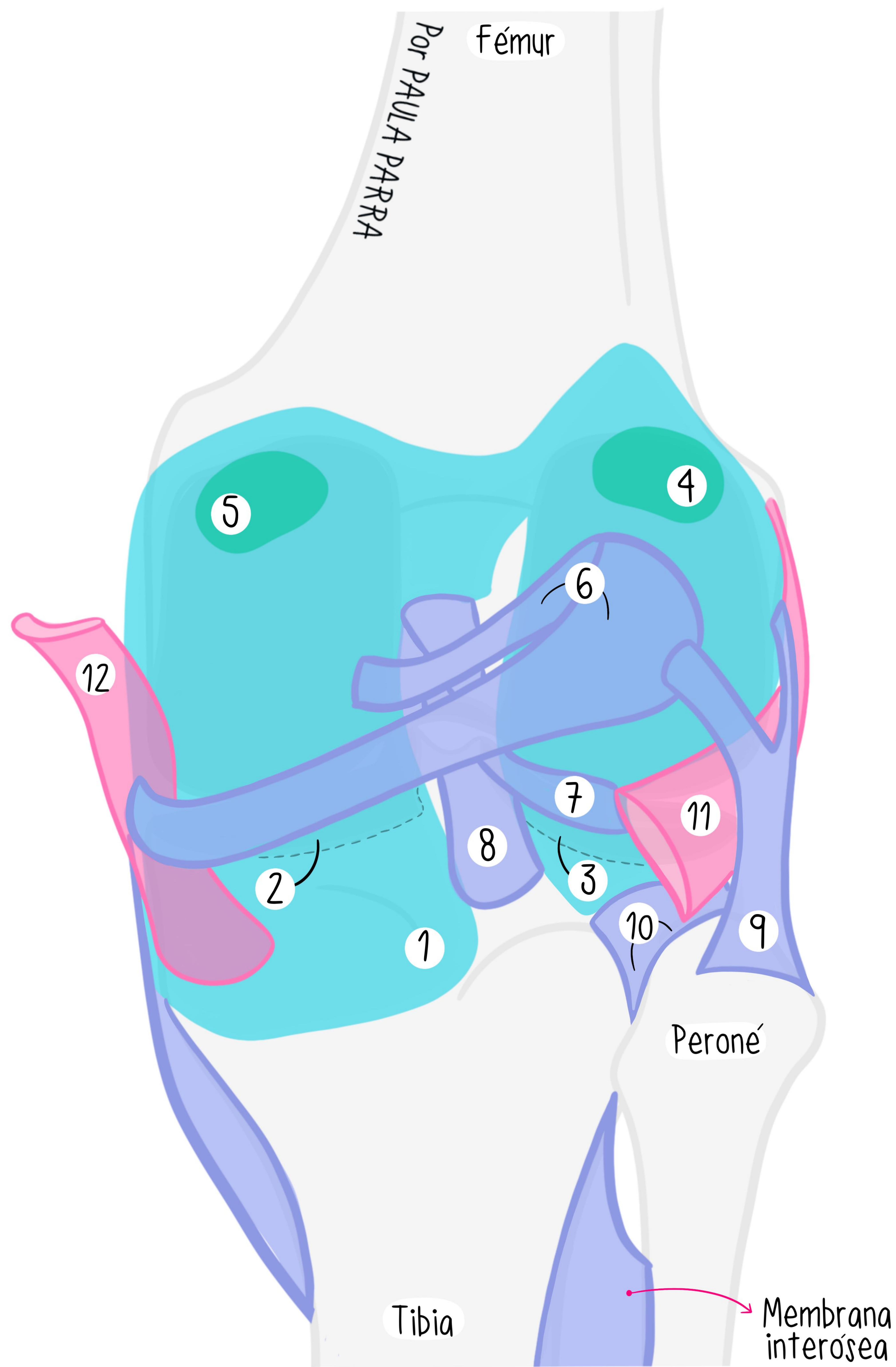

Vista posterior

1. Cápsula articular de la rodilla
2. Menisco medio
3. Menisco lateral
4. Bolsa subtendinosa lateral de los gemelos
5. Bolsa subtendinosa medial de los gemelos
6. Ligamento poplíteo oblicuo
7. Ligamento menisco Femoral posterior
8. Ligamento cruzado posterior
9. Ligamento poplíteo arqueado
10. Ligamento tibioperoneo proximal
11. Tendón del músculo poplíteo
12. Tendón del músculo semimembranoso